

Török Éva dr., Csanády Kinga dr.

A csecsemő- és gyermekkori fejbőrelváltozások felismerése és elkülönítése



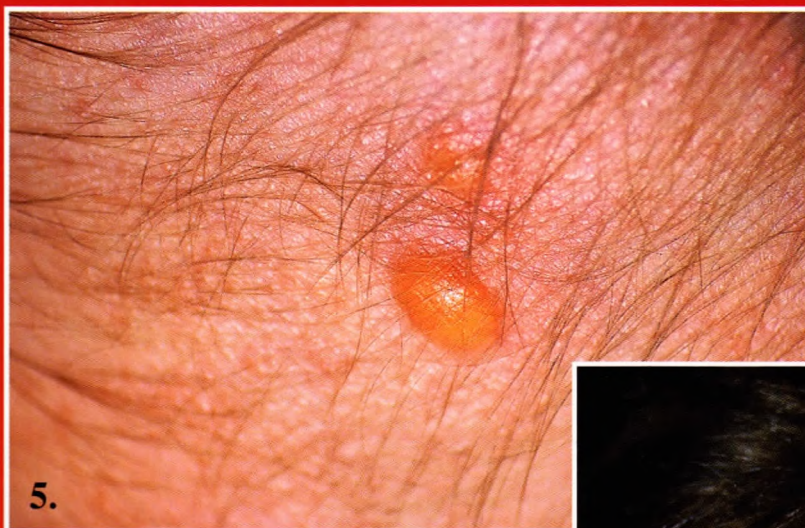

5.

5. ábra:
Xanthogranuloma juvenile
Élénksárga, ovális,
a bőr szintjéből kiemelkedő
plakk



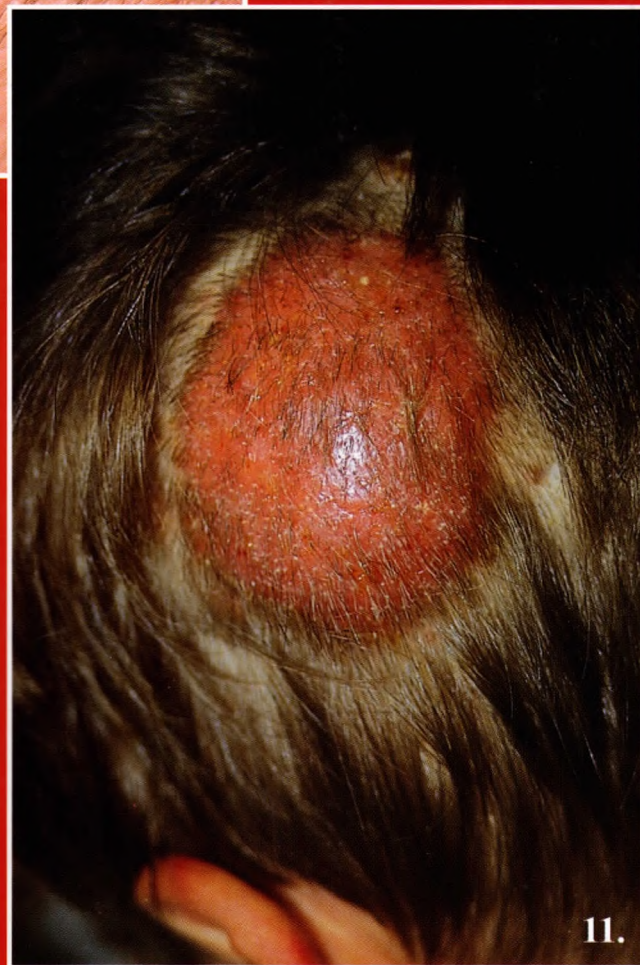

11.

11. ábra:
Kerion Celsi
Elődomborodó,
karbunkulushoz hasonló,
mély tinea forma