

# BŐRGYÓGYÁSZATI ÉS VENEROLÓGIAI SZEMLÉ

98. ÉVFOLYAM • 2022. • 2. SZÁM



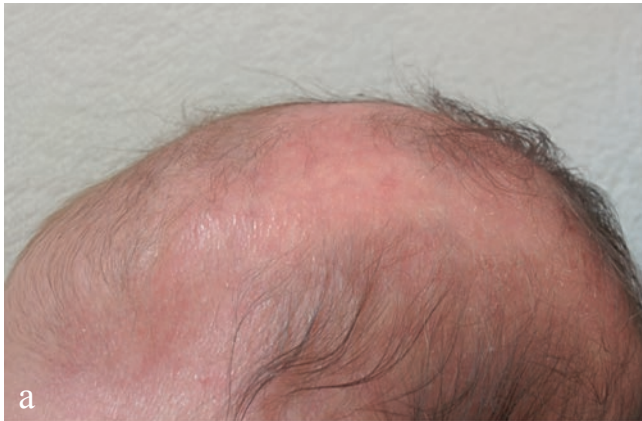

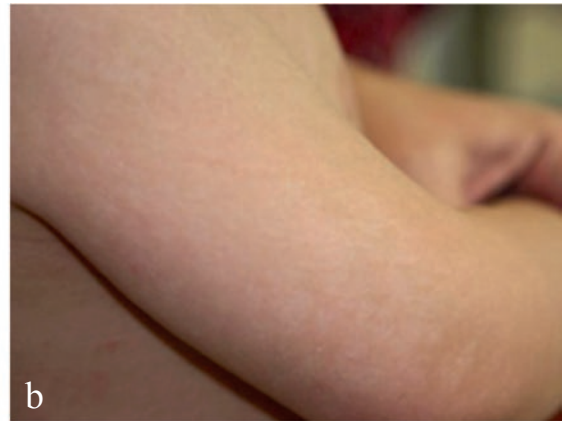

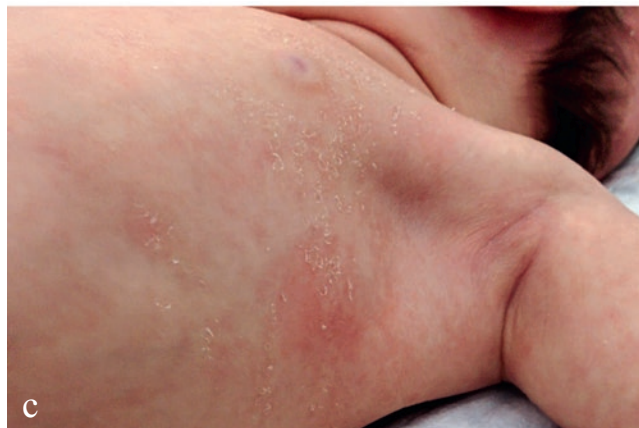

5. a, b, c ábra

Conradi–Hünemann–Happle-szindróma

a: körülírt alopecia, b: linearis hypopigmentatio, atrophoderma, c: szegmentális ichthyosiform erythroderma

MEDVECZ MÁRTA DR., ANKER PÁLMA DR., PÁLLA SÁRA DR.,  
PLÁZÁR DÓRA DR., FARKAS KLÁRA DR., KISS NORBERT DR.,  
BECKER KRISZTINA DR.

**Örökletes ichthyosisok klinikai és genetikai vonatkozásai**

**Fókuszban a bőrgyógyászati genetika**